



Imagen de portada

Rotura parcial del tendón supraespinoso Partial tear of the supraspinatus tendon

J. T. Gebellí, P. Iftimie, M. Sanchís, E. Blanch, A. Buñuel

Cirugía Ortopédica y Traumatología. Hospital Sant Pau i Santa Tecla. Tarragona

Correspondencia:

Dr. Joan Tomàs Gebellí Jové

Correo electrónico: joantogebelli@gmail.com

Recibido el 31 de marzo de 2018

Aceptado el 12 de abril de 2018

Disponible en Internet: mayo de 2018

Durante la exploración artroscópica de la articulación glenohumeral, podemos encontrarnos es-

tas imágenes de rotura parcial de la inserción del tendón supraespinoso cuando se realiza en seco.



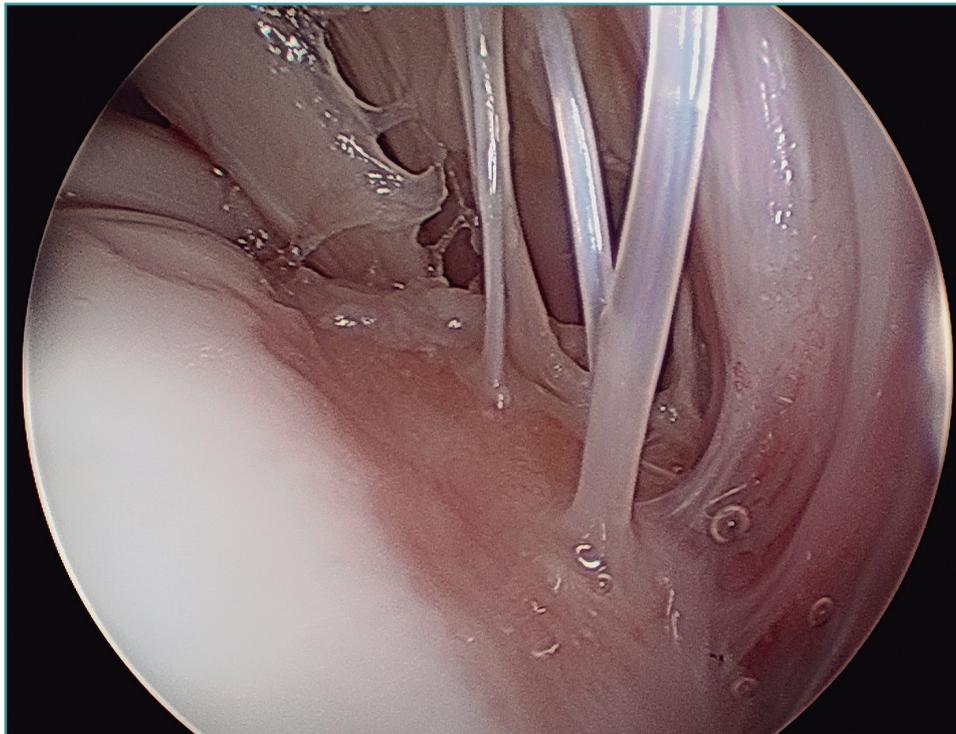

<https://doi.org/10.24129/j.reaca.25e62.fs1803026>

© 2018 Fundación Española de Artroscopia. Publicado por Imaidea Interactiva en FONDOSCIENCE® (www.fondoscience.com). Este es un artículo Open Access bajo la licencia CC BY-NC-ND (www.creativecommons.org/licenses/by-nc-nd/4.0/).