



Otras imágenes preseleccionadas para el Premio Pau Golanó

## Plastia para reconstrucción del ligamento cruzado anterior

### Anterior cruciate ligament reconstruction graft

I. Peregrín-Nevado, I. Miranda

*Servicio de Cirugía Ortopédica y Traumatología. Hospital IMED Valencia. Burjassot, Valencia*

**Correspondencia:**

Dr. Ignacio Miranda Gómez

Correo electrónico: nachomigo@hotmail.com

Recibido el 28 de enero de 2019

Aceptado el 28 de marzo de 2019

Disponible en Internet: abril de 2019

Plastia para ligamentoplastia del ligamento cruzado anterior mediante técnica de túneles femoral y tibial ciegos para evitar la lesión de las fisas

de crecimiento. La plastia está realizada con el semitendinoso autólogo doblado en 4 sobre los sistemas de fijación.



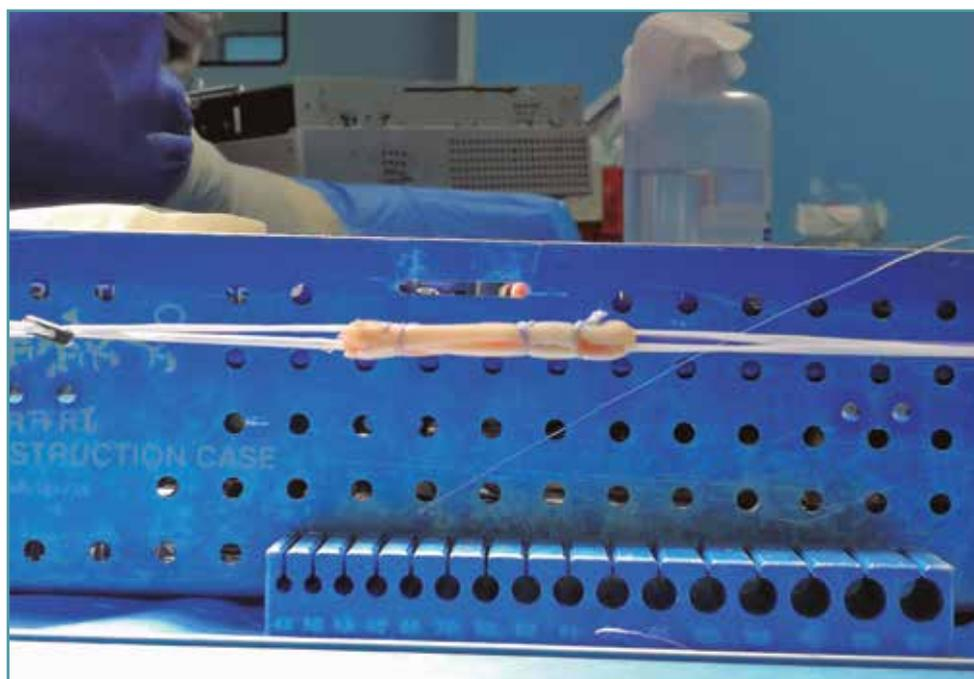

<https://doi.org/10.24129/j.reaca.26165.fs1901004>

© 2019 Fundación Española de Artroscopia. Publicado por Imaidea Interactiva en FONDOSCIENCE® ([www.fondoscience.com](http://www.fondoscience.com)). Este es un artículo Open Access bajo la licencia CC BY-NC-ND ([www.creativecommons.org/licenses/by-nc-nd/4.0/](http://www.creativecommons.org/licenses/by-nc-nd/4.0/)).