



Otras imágenes preseleccionadas para el Premio Pau Golanó

Microinestabilidad de hombro: he aquí una prueba Shoulder microinstability: here is a evidence

Ricardo Cuéllar Gutiérrez, Adrián Cuéllar Ayestarán, Asier Cuéllar Ayestarán

Hospital Policlínica Gipuzkoa. Grupo Quirónsalud. Donostia/San Sebastián

Correspondencia:

Dr. Ricardo Cuéllar Gutiérrez

Correo electrónico: ricuellarg@gmail.com

Recibido el 24 de febrero de 2019

Aceptado el 28 de marzo de 2019

Disponible en Internet: abril de 2019

En la imagen pueden apreciarse pequeñas lesiones capsuloligamentosas y del *labrum*, características de los cuadros de inestabilidad, en un

paciente que presentaba sintomatología de dolor sin episodios de luxación y un signo clínico común con otras formas de inestabilidad: la aprensión.



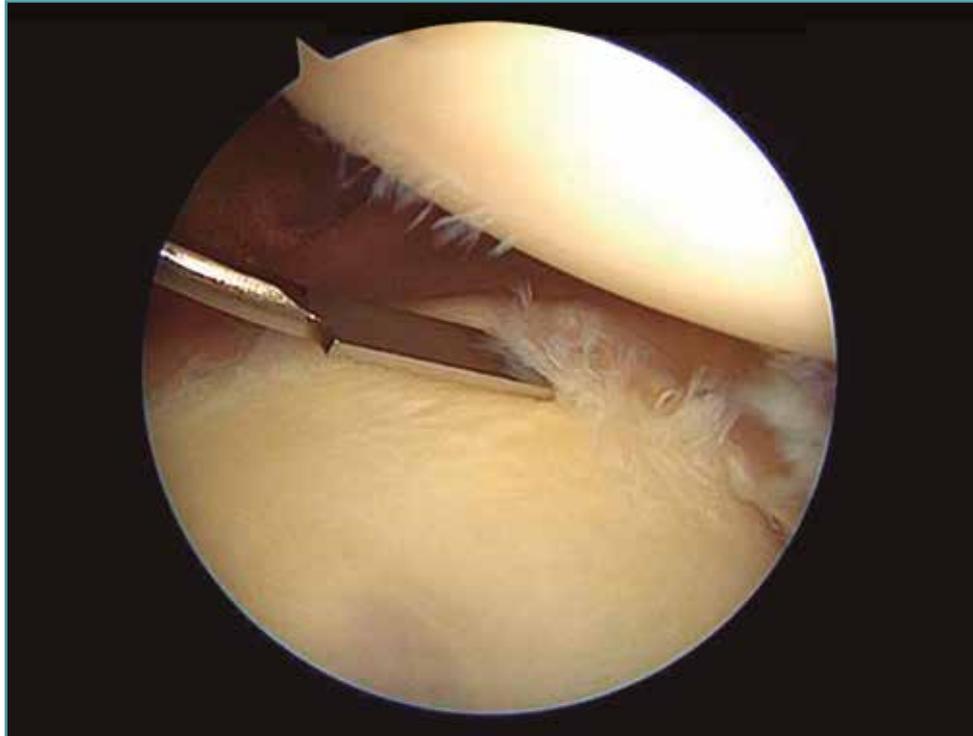

<https://doi.org/10.24129/j.reaca.26165.fs1902012>

© 2019 Fundación Española de Artroscopia. Publicado por Imaidea Interactiva en FONDOSCIENCE® (www.fondoscience.com). Este es un artículo Open Access bajo la licencia CC BY-NC-ND (www.creativecommons.org/licenses/by-nc-nd/4.0/).