

Otras imágenes preseleccionadas para el Premio Pau Golanó

Cuerpos libres de origen traumático en el hombro

Loose bodies with a traumatic origin in shoulder

R. Arriaza Loureda

Instituto Médico Arriaza y Asociados. A Coruña

Correspondencia:

Dr. Rafael Arriaza Loureda

Correo electrónico: arriazarafael@gmail.com

Recibido el 1 de octubre de 2017

Aceptado el 17 de octubre de 2017

Disponible en Internet: diciembre de 2017

Durante la exploración artroscópica del hombro izquierdo de un joven deportista con múltiples episodios de luxación previos, varios cuerpos libres de estirpe predominantemente condral apa-

recieron en el receso anterior. Todos ellos se pudieron extraer empleando una segunda cánula de mayor diámetro antes de realizar la reparación de las lesiones.



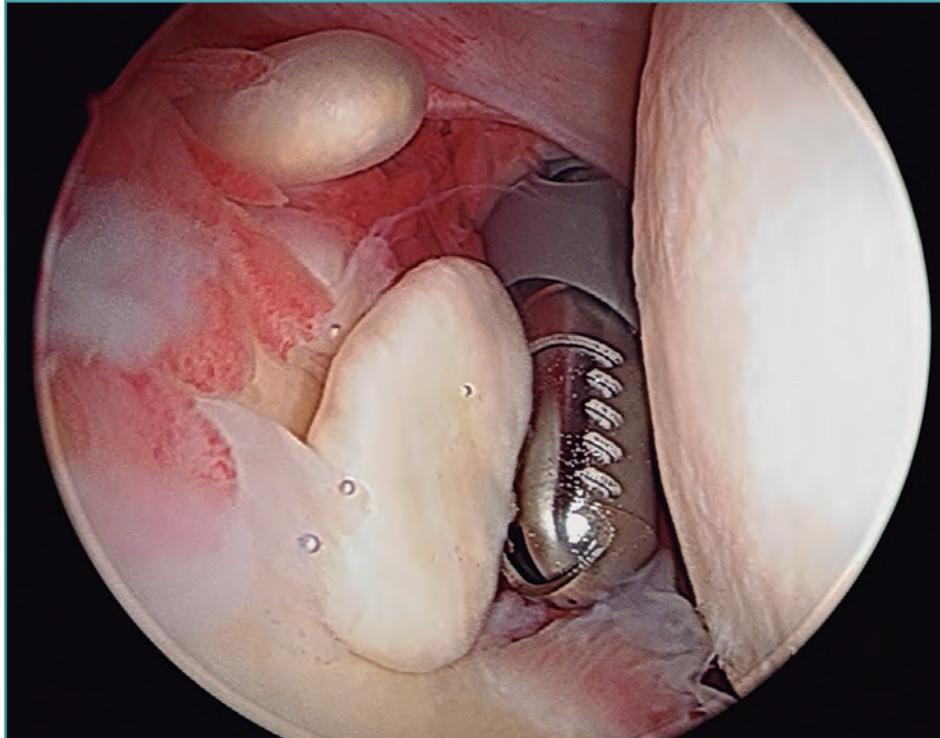

<https://doi.org/10.24129/j.reaca.24360.fs1710039>

© 2017 Fundación Española de Artroscopia. Publicado por Imaidea Interactiva en FONDOSCIENCE® (www.fondoscience.com). Este es un artículo Open Access bajo la licencia CC BY-NC-ND (www.creativecommons.org/licenses/by-nc-nd/4.0/).