



**Imagen de portada**

## **Scream está en el hombro** **Scream is in the shoulder**

R. Arriaza Loureda, A. A. Pérez González

*Instituto Médico Arriaza y Asociados. A Coruña*

**Correspondencia:**

Dr. Rafael Arriaza Loureda

**Correo electrónico:** arriazarafael@gmail.com

Recibido el 13 de marzo de 2020

Aceptado el 24 de mayo de 2020

Disponible en Internet: junio de 2020

Después de realizar el abordaje artroscópico posterior habitual de un hombro izquierdo con algunas dificultades, colocamos la óptica en el portal anterosuperior para evaluar el *labrum*

posterior y pudimos ver cómo la cápsula posterior había sido perforada en 3 lugares, ofreciendo una gran similitud con el aspecto del fantasma de *Scream*.



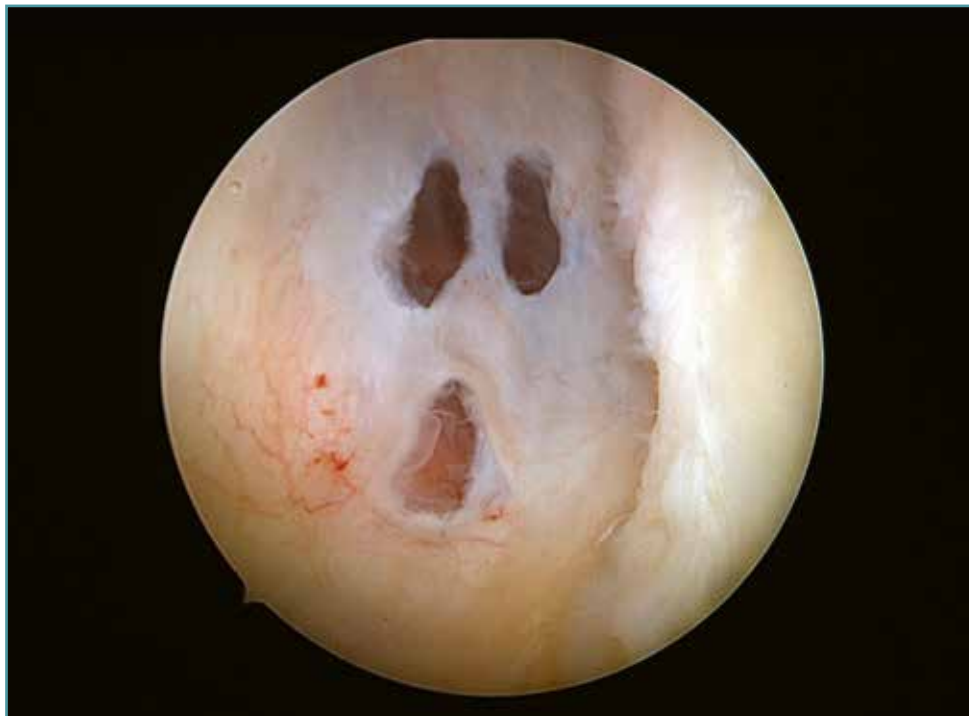

<https://doi.org/10.24129/j.reaca.27268.fs2003017>

© 2020 Fundación Española de Artroscopia. Publicado por Imaidea Interactiva en FONDOSCIENCE® ([www.fondoscience.com](http://www.fondoscience.com)). Este es un artículo Open Access bajo la licencia CC BY-NC-ND ([www.creativecommons.org/licenses/by-nc-nd/4.0/](http://www.creativecommons.org/licenses/by-nc-nd/4.0/)).