



Otras imágenes preseleccionadas para el Premio Pau Golanó

Espejo protésico Prosthetic mirror

A. Collado-Sánchez¹, I. Miranda²

¹ Mutua Universal. Valencia

² Servicio de Cirugía Ortopédica y Traumatología. Hospital Arnau de Vilanova. Valencia

Correspondencia:

Dr. Ignacio Miranda Gómez

Correo electrónico: nachomigo@hotmail.com

Recibido el 6 de noviembre de 2019

Aceptado el 24 de mayo de 2020

Disponible en Internet: junio de 2020

Imagen artroscópica del compartimento femoropatelar de un paciente con artroplastia total de rodilla. Se observa la escotadura del escudo del componente femoral, el polietileno del compo-

nente rotuliano, una sinovitis reactiva y un vaporizador con una imagen en espejo del vaporizador y de la sinovitis en el componente femoral metálico.



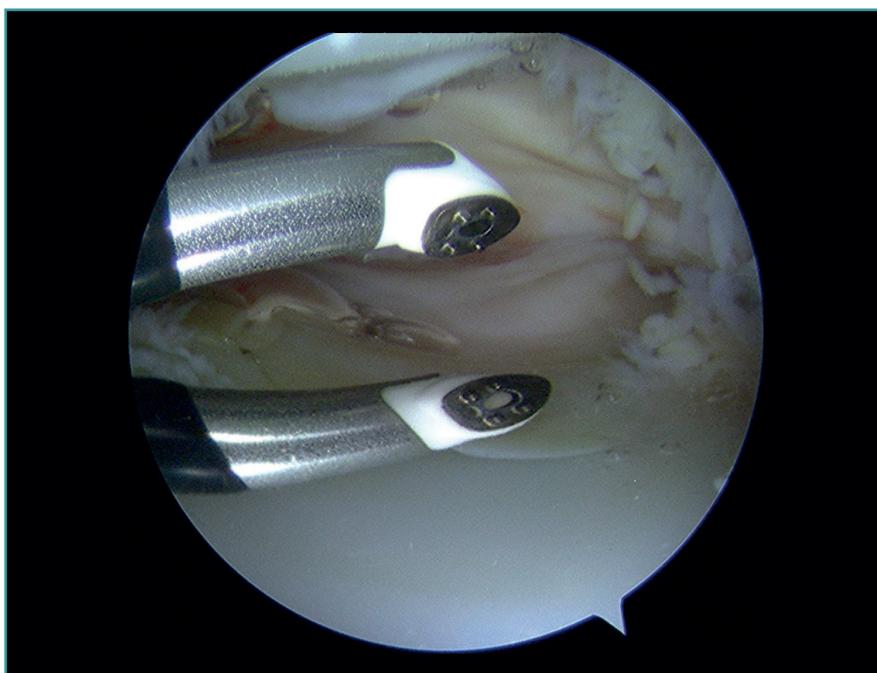

<https://doi.org/10.24129/j.reaca.27268.fs1911057>

© 2020 Fundación Española de Artroscopia. Publicado por Imaidea Interactiva en FONDOSCIENCE® (www.fondoscience.com). Este es un artículo Open Access bajo la licencia CC BY-NC-ND (www.creativecommons.org/licenses/by-nc-nd/4.0/).