



Otras imágenes preseleccionadas para el Premio Pau Golanó

Reinserción de raíz meniscal externa Lateral meniscal root reinsertion

G. Samitier Solís¹, A. Prada Cañizares¹, R. Martín Benito², J. Catalán Arroyo²

¹ Hospital General de Villalba. Collado Villalba, Madrid

² One Law Studio. Fuenlabrada, Madrid

Correspondencia:

Dr. Gonzalo Samitier Solís

Correo electrónico: gonzalo.samitier@hgvillalba.es

Recibido el 22 de octubre de 2017

Aceptado el 10 de noviembre de 2017

Disponible en Internet: diciembre de 2017

En la imagen se aprecia al cirujano (izquierda) y su ayudante en el momento de tunelizar mediante broca retrógrada el cuerno posterior del menisco externo de una rodilla derecha; en la

pantalla al fondo se aprecia el detalle de los hilos ya pasados por el cuerno posterior del menisco externo, que se encuentra completamente desinsertado de su lugar de origen.



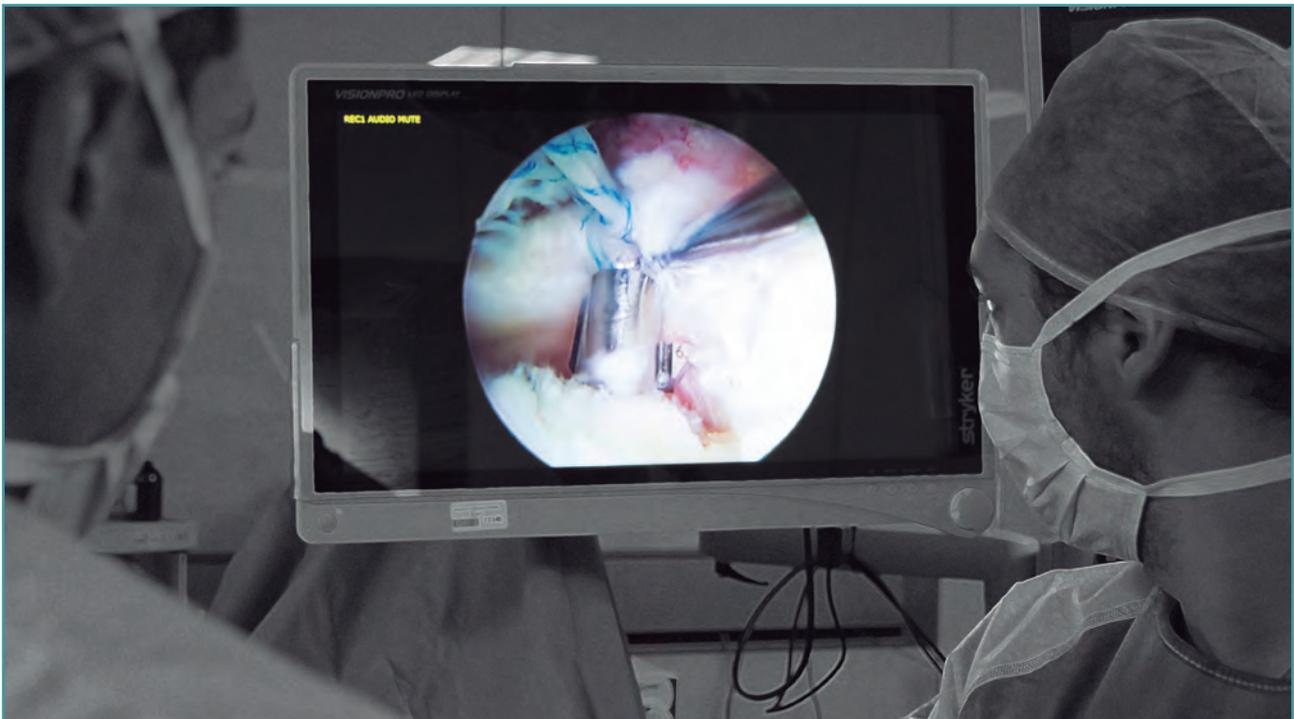

<https://doi.org/10.24129/j.reaca.24360.fs1710049>

© 2017 Fundación Española de Artroscopia. Publicado por Imaidea Interactiva en FONDOSCIENCE® (www.fondoscience.com). Este es un artículo Open Access bajo la licencia CC BY-NC-ND (www.creativecommons.org/licenses/by-nc-nd/4.0/).