



Otras imágenes preseleccionadas para el Premio Pau Golanó

## Plastia hueso-tendón-hueso del ligamento cruzado anterior

## Bone-patellar tendon-bone anterior cruciate ligament graft

G. Samitier Solís<sup>1</sup>, D. Gómez Garrido<sup>1</sup>, R. Martín Benito<sup>2</sup>, J. Catalán Arroyo<sup>2</sup>

<sup>1</sup> Hospital General de Villalba. Collado Villalba, Madrid

<sup>2</sup> One Law Studio. Fuenlabrada, Madrid

### Correspondencia:

Dr. Gonzalo Samitier Solís

Correo electrónico: gonzalo.samitier@hgvillalba.es

Recibido el 22 de octubre de 2017

Aceptado el 10 de noviembre de 2017

Disponible en Internet: diciembre de 2017

En primer plano se aprecia, una vez preparada, una plastia autóloga de hueso-tendón-hueso previamente a su inserción en la rodilla del pa-

ciente; sobre plano, al fondo y desenfocada se puede apreciar la cámara inserta en la rodilla del paciente.



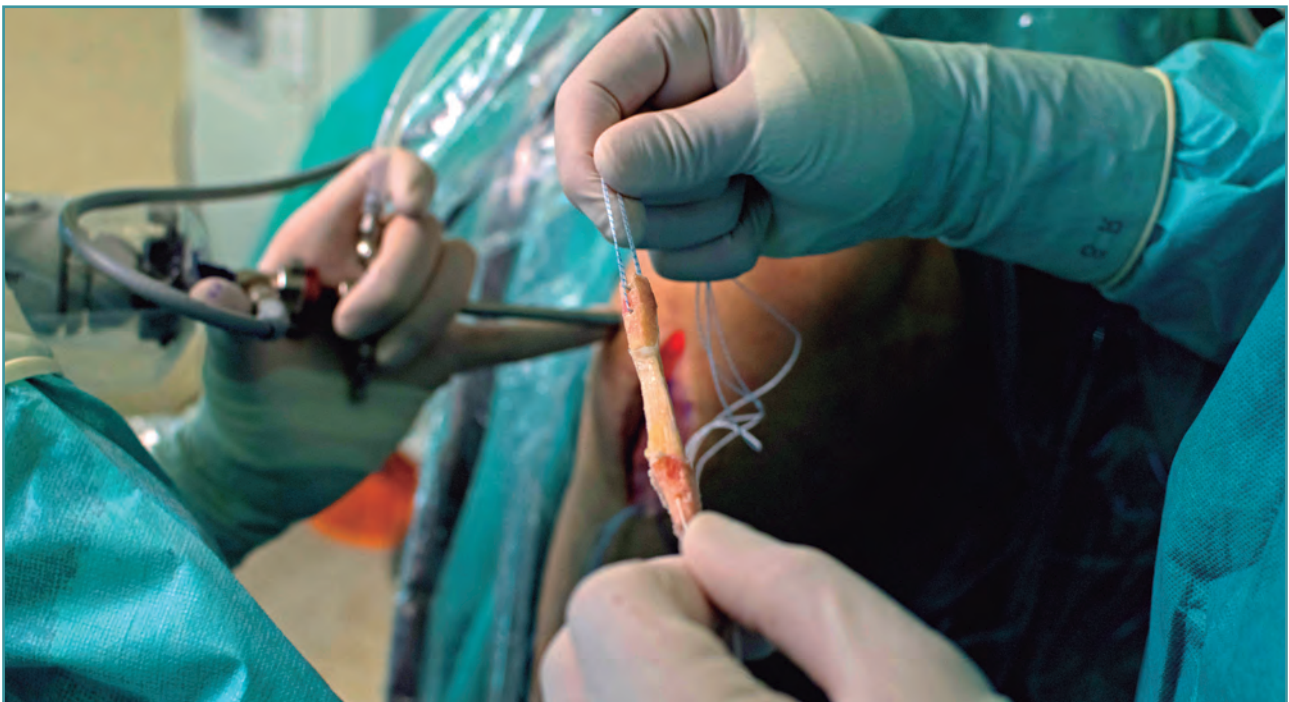

<https://doi.org/10.24129/j.reaca.24360.fs1710051>

© 2017 Fundación Española de Artroscopia. Publicado por Imaidea Interactiva en FONDOSCIENCE® ([www.fondoscience.com](http://www.fondoscience.com)). Este es un artículo Open Access bajo la licencia CC BY-NC-ND ([www.creativecommons.org/licenses/by-nc-nd/4.0/](http://www.creativecommons.org/licenses/by-nc-nd/4.0/)).