



Otras imágenes preseleccionadas para el Premio Pau Golanó

Anudado en artroscopia de hombro Shoulder arthroscopy knotting

G. Samitier Solís¹, G. Rodríguez Vaquero¹, R. Martín Benito², J. Catalán Arroyo²

¹ Hospital General de Villalba. Collado Villalba, Madrid

² One Law Studio. Fuenlabrada, Madrid

Correspondencia:

Dr. Gonzalo Samitier Solís

Correo electrónico: gonzalo.samitier@hgvillalba.es

Recibido el 22 de octubre de 2017

Aceptado el 10 de noviembre de 2017

Disponible en Internet: diciembre de 2017

Foto artística en la que se aprecian las manos del cirujano en el momento previo a la realización de un nudo artroscópico en cirugía de hombro. En primer plano, se aprecia desenfocado parte del

instrumental necesario para la técnica; al fondo, puede verse al asistente del cirujano y, más atrás, a la enfermera circulante.



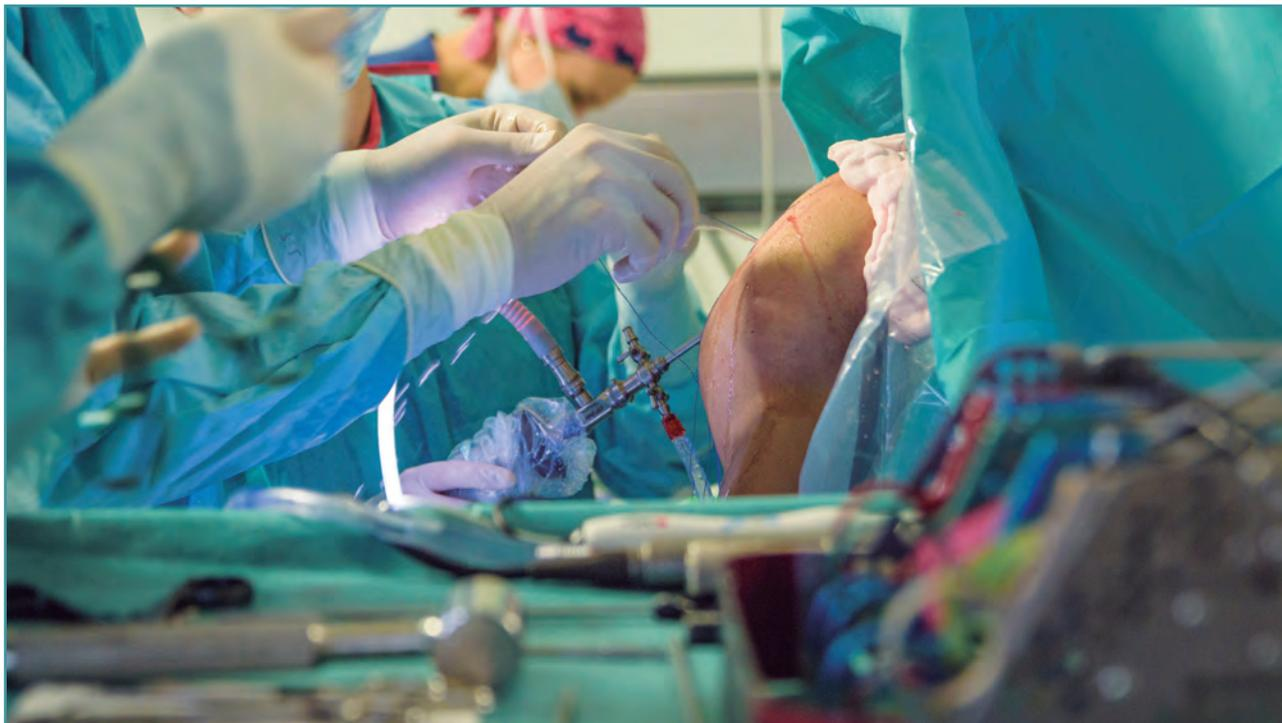

<https://doi.org/10.24129/j.reaca.24360.fs1710052>

© 2017 Fundación Española de Artroscopia. Publicado por Imaidea Interactiva en FONDOSCIENCE® (www.fondoscience.com). Este es un artículo Open Access bajo la licencia CC BY-NC-ND (www.creativecommons.org/licenses/by-nc-nd/4.0/).